Absceso Retrofaríngeo diagnosticado por Tomografía Computada

Computed Tomography Diagnosed Retropharyngeal Abscess

Rene Igoor Herbas Bernal¹, Maria Gabriela Vasquez Ortuño²



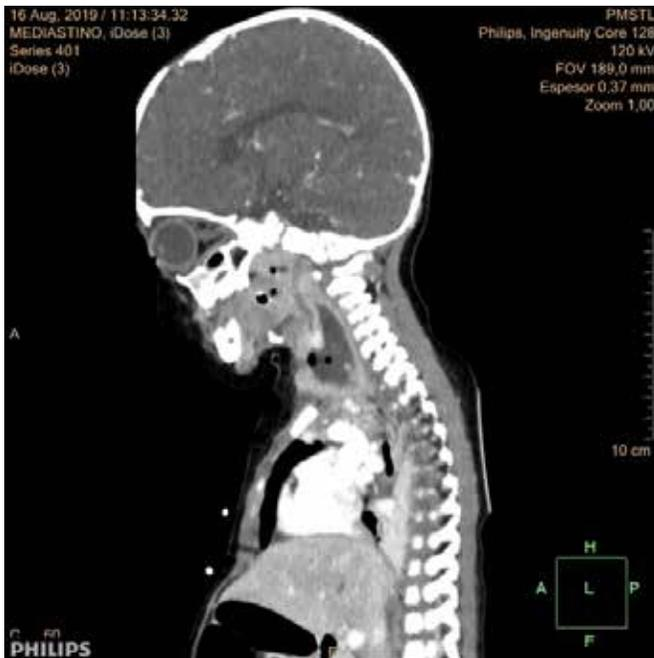

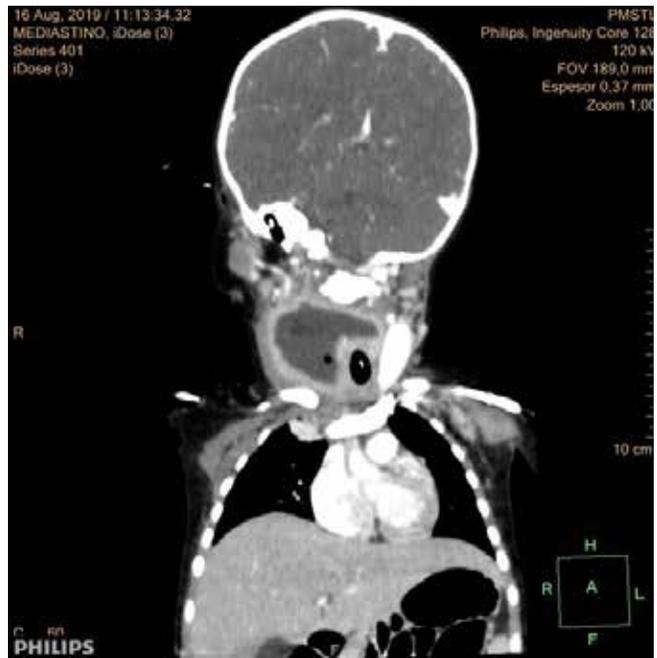

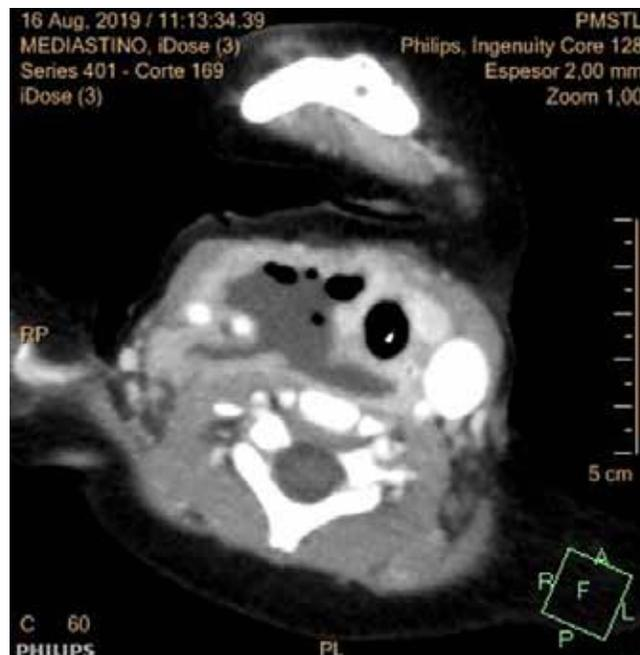

¹Hospital Elizabeth SETON Unidad de Imagenología, Médico especialista en Imagenología.

²Hospital Elizabeth SETON Unidad de Imagenología, Médico General.

*Correspondencia a: Maria Gabriela Vasquez Ortuño

Correo electrónico: mgvo237@gmail.com

Recibido el 10 de septiembre de 2019.

Aceptado el 27 de septiembre de 2019.

Descripción

A nivel de cuello derecho predominantemente suprahioideo con extensión infrahioideo en compartimiento carotídeo y retrofaríngeo ipsilateral existe la presencia de colección abscedada con cápsula semigruesa definida captante de contraste, de 42x20x48 mm de tamaño en sus diámetros longitudinal, anteroposterior y transversal respectivamente, con contenido líquido con burbujas de aire en su interior. Además presenta sutil infiltración de la grasa mediastínica superior y datos de mediastinitis. Presentó focos múltiples de condensación en relación a neumonía multifocal, probablemente por broncoaspiración.